



Interhospital Conference

นพ. รัตน์ชัย เริ่มรวย

เด็กชายอายุ 2 ปี 6 เดือน ภูมิลำเนา กรุงเทพมหานคร

อาการสำคัญ: อาเจียนเป็นเลือด 5 ชั่วโมงก่อนมาโรงพยาบาล

ประวัติปัจจุบัน: หลังตื่นนอนมีอาเจียนเป็นเลือด 3 ครั้ง ไม่มีถ่ายเป็นเลือด ไม่ซึม

ไม่มีไข้ กินได้เล่นได้ปกติ ไม่มีเลือดออกผิดปกติที่ใด

ประวัติอดีต: Underlying Wiskott Aldrich syndrome (วินิจฉัยอายุ 1 ปี 7 เดือน) on regular IVIG q 4 wks. Bactrim oral 5 MKDay (จันทร์, พุธ, ศุกร์)

Cow milk protein allergy

Esophageal and gastric varices with recurrent UGIB

Hypersplenism

- เคย admit ด้วย อาเจียนเป็นเลือด หรือถ่ายเป็นเลือด มากกว่า 10 ครั้ง เนื่องจากมีภาวะ severe thrombocytopenia จาก peripheral platelet destruction

เด็กชายอายุ 2 ปี 6 เดือน ภูมิลำเนา กรุงเทพมหานคร

ประวัติวัคซีน: ด้วัคซีนครบจนถึง 1 ปี 6 เดือน

ประวัติพัฒนาการ: พัฒนาการสมวัย

Physical examination

- **V/S: T 37.3 C, P 144 bpm., BP 102/76 mmHg, RR 32/min, BW 15.5 kg. (P50-75), Ht. 98 cm. (P50-75)**
- **GA: alert, mildly pale conjunctivae, no dyspnea**
- **HEENT: TM intact, pharynx and tonsil not injected, no eye discharge, no oral thrush, no dental carries**
- **Skin: erythematous patch with scale and plaque at neck, both legs**
- **CVS: normal S1S2, no murmur**
- **Lungs: clear, equal BS**
- **Abdomen: soft, not tender, no hepatomegaly, spleen was palpable 3 FB BLCM, span 6 cm**



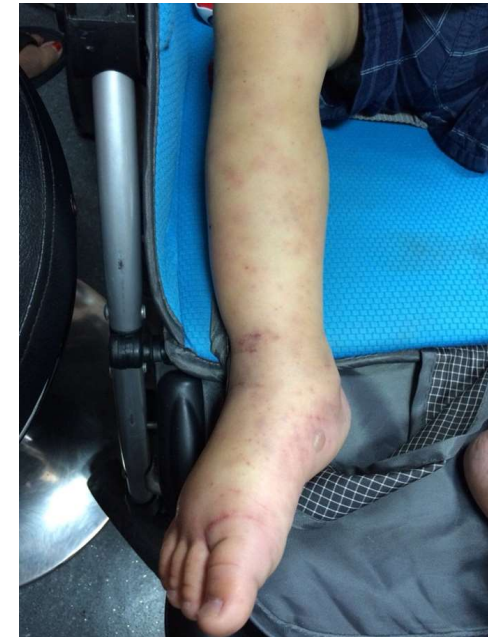

Hospital course

- **Imp: *Wiskott Aldrich syndrome with hematemesis with history gastric varices***
- **CBC: Hb 8 g/dl, Hct 25.9%, WBC 7,700/ul (N 79%, L 15%, Mo 6%), plt 47,000/ul**
- **Management:**
 - **Plt. conc with irradiated gr. A Rh positive, Prestorage RBC 10 cc/kg/dose**
 - **NPO**

